



Elodie STUIT **TECHNICIEN DENTAIRE EQUIN** - 0619814437
 1 Allée de Bois Doré 17 800 SAINT-PALAIS DE PHIOLIN
 elodentistequin@hotmail.com / www.elodentistequin.com

1 an

DATE D'INTERVENTION *13/07/2021* DATE DE RELANCE *JULIET 2022*

LIEU D'INTERVENTION *Ecurie des Agroes*
 NOM DU PROPRIETAIRE *Club*

NOM DE L'EQUIDE *TARZAN* AGE *16 ans* SEXE F M H
 PARTICULARITE
 COMPORTEMENT AUX SOINS calme un peu agité fait sous tranquillisant

DIAGNOSTIC :

ARCADE DROITE (vue du cheval de face) ARCADE GAUCHE

MACHOIRE SUPERIEURE / MAXILLAIRE



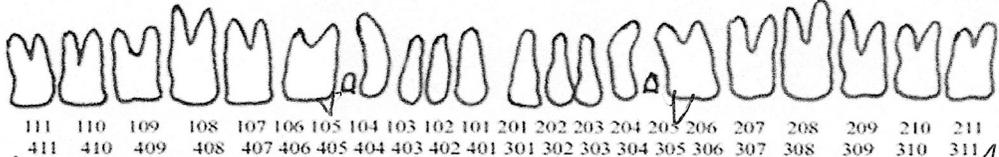

MACHOIRE INFERIEURE / MANDIBULE



Surdents (pointes d'émail abrasives) : (Taille : 1-Moyennes 2-Importantes 3-Très importantes)
 Hémi-arcade supérieure droite (côté joue) 1-2-3 Hémi-arcade supérieure gauche (côté joue) 1-2-3
 Hémi-arcade inférieure droite (côté langue) 1-2-3 Hémi-arcade inférieure gauche (côté langue) 1-2-3

Dominances (pointes verticales sur la surface de mastication) :
 Mâchoire supérieure : *106+106 (moyennes)* Mâchoire inférieure : *406+304 (moyennes)*
 Dents tombées / usées Dents cassées / luxées

Dents de loup / Dents de cochon
 Droite (105) Sortie - Incluse dans la gencive Gauche (205) Sortie - Incluse dans la gencive

Observations diverses

ADMINISTRATION D'UN TRANQUILLISANT OUI NON
 Par le vétérinaire de la clinique
 Produit administré en IV / en IM / sub-lingual Quantité

PRESTATION EFFECTUEE
 Nivellement dentaire Réduction des dominances Détartrage Divers

REGLEMENT NET *70* € CHEQUE à l'ordre d'Elodie STUIT ESPECES VIREMENT